5088312
15/12/18
ת"פ: 16
30

בבית משפט השלום בת"א
בפני כב' השופט שמואל מלמד



המבקש: אמנון פורת ת"ז 065575482
רח' ההסתדרות 36 ת.ד. 6467
נייד-0522567613

המשיבה: מדינת ישראל

נגד

הנילונה: רקפת רוסק עמינוח מנכ"לית בנק לאומי
רח' יהודה הלוי 34, ת"א

בקשה
לפיקודת ידועות
ועל פיה להוציא
צו כיסוי על ידי
התביעה

המבקש - וסמליו
המגובה - פקדון
המגובה - פקדון
המגובה - פקדון

המגובה

המגובה
המגובה
המגובה



959200660701400100841105041218

606007019

6607014

לכבוד
פורת אמנון
אבולעפיה 14
תל אביב יפו

שולם
p.p.
7093

במקרה של אי-ספיק נא להחזיר לכתובת: ת.ד. 959592 תל אביב מיקוד 61950

הממונה על הגבייה
מגן דוד אדום בישראל
4 דצמבר, 2018

שלום רב,

הנדון: הודעת חוב
דרישה לתשלום חוב
100841105

בהתאם לסעיפים 4 ו-5 לפקודת המיסים (גבייה)

ביום 07/09/18 קיבלה פורת אמנון ת.ד. 65575482 שירות עבור טיפול ו/או פינוי

באמבולנס רגיל של מד"א. סכום החוב בגין שירות זה עומד על סך 188.00 ש"ח.

זכאותך נבדקה מול קופת החולים (כולל ביטוח משלים) ונמצא כי אינך זכאי/ת להשתתפות מצידה.

את הודעת חוב זו יש להסדיר עד 11/01/2019.

ניתן להסדיר את הודעת החוב בדרכים הבאות:

א. בכל בנק באמצעות הודעת הזיכוי שבספח מכתב זה.

ב. משלוח המחאה לפקודת מגן דוד אדום בלבד, בצירוף מכתב זה, לרח' יגאל אלון 60, תל אביב 6706210.

ג. באמצעות כרטיס אשראי:

1. טלפונית - דרך מוקד הגבייה של מד"א בטל' 101-390-800.

2. דרך האינטרנט - באתר האינטרנט של מד"א www.mdais.org.

***** במידה והסדרת את חובך אנא ראה הודעה זו מבוטלת!*****

בכבוד רב,
הממונה על הגבייה
מגן דוד אדום בישראל

הודעת זיכוי מס' 100841105

חתימה וחותמת הבנק

הסכום לתשלום

188.00

MAGEN
DAVID
ADOM
IN ISRAEL



מגן
דוד
אדום
בישראל

הודעת זיכוי מס' 100841105

קוד מוטב

62 - 02917

לזכות חשבונו בבנק לאומי בישראל בע"מ, סניף 817 החשמונאים חש' 569500/09

חתימה וחותמת הבנק

אזרח נכבד,

לנוחיותך תשלום זה ניתן
לשלם בכל סניפי הבנק
בארץ כולל בנק הדואר
ניתן לשלם גם באתר האינטרנט
www.mdais.org

לתשלום עד 11/01/2019

הסכום לתשלום

188.00

04/12/2018 תאריך

הפניה כללית - נוסח חופשי

פרטי המטופל					
שם משפחה ושם פרטי	מס זהות	גיל	ז	01/04/1951	נסים
שם האב	מס זהות	גיל	מין	ת. לידה	שם האב
חולון	59 / 1	52	-2567613	52	5034139 - 3
ישוב	מס בית	טלפון	טלפון	טלפון	טלפון נוסף
רחוב	מס בית	טלפון	טלפון	טלפון	טלפון נוסף

גורם שולח



2981

מספר הפניה



032981004800

תז נבדק



65575482

מספר רשיון



013022

לכבוד: מירפאת גב באיכילוב

אבחנה משוערת

קוד	אפיון	אבחנה
7242		LOW BACK PAIN
		contusion of back

תלונות

תלונות/ סיבת הפניה מתאריך 06/02/2014

תלונות/ סיבת הפניה מתאריך 13/08/2009

בזמן חופשה בטורקיה נפל ב 09.08, נבדק ע"י רופא, חבלת גב, טיפול

סימפטומטי

נבדק ע"י כירורג, ללא ממצא גרמי, צילום ע"ש מותני שינויים כיוונים קלים, ללא

עדות ל שברים. תלונות: כאבים באזור בגב, כאבים באזור ברך ימין, חולה

מצוין בריכת צואה אחד פעמי אתמול

ברקע סכרת, יותר לחץ דם, ליפידמיה

06/02/2014

החולה נמצא במעקב אורתופדי בית חולים איכילוב במרפאת גב

04/12/2018

כאבי גב תחתון מעברו לדבריו המליצו ניתוח

ידוע מעברו על שבר בד8

בצלום עקמת גבית תמת חוליה גבית

ממצאים בבדיקה

בדיקה גופנית מתאריך 06/02/2014

בדיקה גופנית מתאריך 13/08/2009

ע"ש עקמת אנטלגית ל שמאל, הגבלה בתנועה ע"ש, רגישות מעל חוליות

מותניות, סאקרוס מימין, אזור גלוטאוס מקסימום מימין, SLR חיובי מימין,

כוחו גס תקין, ירידה בתחושה בפיזור לא אנטמי ברגל ימין, החזרים תקינים,

ללא פתולוגים, ללא קיפוח נירוווסקולרי בגפיים תחתונות

06/02/2014

04/12/2018

רגישות עפ הגב

מעונין בניתוח נישלח למירפאת גב באיכילוב

02/12/2018 תאריך

הפניה לרפואה יועצת

פרטי המטופל	פורת אמנון
שם משפחה ושם פרטי	שם האב
מס זהות	מס זהות
00-06557548-2	00-06557548-2
גיל	גיל
67.08	67.08
ז' מין	ז' מין
01/04/1951	01/04/1951
נשים	נשים
שם האב	שם האב
חולין	חולין
ישיב	ישיב
רחוב	רחוב
ויצמן	ויצמן
59 / 1	59 / 1
מס בית	מס בית
טלפון	טלפון
52 - 2567613	52 - 2567613
טלפון נוסף	טלפון נוסף
3 - 5034159	3 - 5034159

מספר הפניה: 33038142485

גורם שולח



3038

מספר הפניה



033038142485

תז נבדק



65575482

מספר רשיון



014403

לכבוד: אורטופד

שירות שנבחר

שירות	שירות	קוד	קוד
רפואי	רפואי	משה"ב	שירות
70017	70017	L9249	70017

הריני מפנה את המטופל הנ"ל להתייעצות בשל

תלונות 02/12/2018 מעברו שבר חוליה גבית מידי פעם כאב גב

הופעת כאב גב

לדבריו היה במעקב מרפאת גב איכילוב לאחרונה לפני שנתיים

ממצאים בבדיקה 02/12/2018 מעקב אורטופד קבל אביטרן 75 מג תוך שרירי

אבחנה משוערת

קוד	איפיון	אבחנה
7245		BACKACHE

בעיות פעילות

מגילוי	איפיון	בעיה
01/08/2002		HYPERCHOLESTEROLEMIA
01/01/1997		HYPERTENSION ESSENTIAL
01/11/2007		FRACTURE RADIUS AND ULNA
01/11/2007		FROZEN SHOULDER

ס.ה.ר 2

המסמך מכיל מידע מוגן על-פי חוק הגנת הפרטיות

הפניה לרפואה יועצת

02/12/2018

הודפס ע"י ד"ר יוסף קליינמן

00-06557548-2

פורת אמנון



מס' מרשם

שירותי בריאות כללית



מרשם

גיל: 67.08 מין: ז

פורת אמנון

מס' זהות: 00-06557548-2

DICLOFENAC SOD INJ 75MG/3ML 3 75M

999000056

(DICLOFENACO 29/M AMP 75MG/3ML, VURDON 29/M 75MG/3ML AMP 5X3ML, ABITREN TEVA AMP 75MG/3ML 10, ABITREN INJ 75MG/3ML 5)

למשך 1 ימים סה"כ 1 ית

זריקה 1 x 1 בינו

תוקף מרשם: 03/03/2019 - 02/12/2018

מס' רישיון



014403



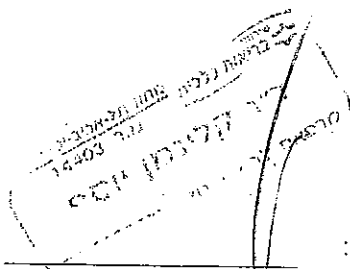

חתימה וחותמת הרופא:

שם הרופא ד"ר יוסף קליינגמן
תחום: כירורגיה וטראומטולוגיה

בידיעת, במידה וקיים פריט גנרי, מורשה בית המרקחת לספק תרופה גנרית זהה שאושרה על ידי הקופה
לצורך אבטחת מידע, לקבלת תרופות יש להציג כרטיס מגנטי
המסמך מכיל מידע מוגן על-פי חוק הגנת הפרטיות

מ.גילוי	איפיון	בעיה
01/11/2001		HERNIATED INTERVERTEBRAL DISC LUMBAR-LUMBOSACRAL
01/09/2008		DIABETES MELLITUS
01/02/2009		TINNITUS
01/02/2009		HEARING COMPLAINTS (EXCL.H84-86)
01/02/2009		FRACTURE CLAVICLE CLOSED
01/12/2010		FAMILY HISTORY OF MALIGNANT NEOPLASM OF GASTROINTEST

בעיות בעבר

מ.סיום	מ.גילוי	איפיון	בעיה
01/01/2018	01/01/2000		DIABETES MELLITUS
01/01/2018	01/07/2001		ESSENTIAL HYPERTENSION
01/01/2018	08/02/2016		DIABETES MELLITUS
01/01/2018	01/01/2000		ESSENTIAL HYPERTENSION
01/01/2018	28/10/2015		OBSERVATION FOR SUSPECTED MENTAL AND BEHAVIOURAL DIS
01/01/2018	08/02/2016		HYPERCHOLESTEROLEMIA
01/01/2018	01/01/2000		DIABETES MELLITUS NON-INSULIN DEPENDENT
01/01/2018	22/10/2014		ACCIDENT/INJURY; NOS

רגישות

ו/או תופעות לוואי

רגישות ל	תגובה	נמסר ע"י
NONE - INCLUDING IODINE		המטופל

תרופות קבועות

...	פעמים	א. הגשה	כמות	תרופות
ביום	1	טבליות	1	RAMIPRIL 2.5MG TAB 2.5MG
ביום	1	טבליות	1	ACETYLSALICYLIC ACID 100MG TAB 10
ביום	2	טבליות	1	METFORMIN HCL TAB 850MG 850mg
ביום	1	טבליות	1	GLIMEPIRIDE TEVA TAB 1MG 30 1MG
ביום	1	טבליות	1	ROSUVASTATIN TAB 20MG 20MG

נודה לך על חוות דעתך והמלצתך

ד"ר יוסף קליינמן

14403

שם הרופא

מספר רשיון

חתימה וחתימת הרופא

בעת זימון, ביטול, שינוי מועד התור יש לציין בפני נציג השירות את מספר ההפניה הרשום מעלה.



מס' מרשם

שירותי בריאות כללית



מרשם

גיל: 67.08 מין: ז

פורת אמנון

מס' זהות: 00-06557548-2

ROKACET PLUS CAP (D) CF

000028657

לתרופה זו חלופה בהשתתפות עצמית גמולה יותר על פי כללי הסל

למשך 20 ימים סה"כ 20 יח

קפליז 1 x 1 ביום

תוקף מרשם: 05/03/2019 - 04/12/2018

מס' רישיון



013022

טלפון: 03-5550828

כתובת: הרב ניסבאום 33 - בת ים

שם הרופא ד"ר יצחק מאיר ליפשיץ

תחום: אורתופדיה

חתימה וחותמת הרופא:

בידיעתי, במידה וקיים פריט גנרי, מורשה בית המרקחת לספק תרופה גנרית זהה שאושרה על ידי הקופה

לצורך אבטחת מידע, לקבלת תרופות יש להציג כרטיס מגנטי

המסמך מכיל מידע מוגן על-פי חוק הגנת הפרטיות



מנהלת היחידה לכירורגיה ארטרוסקופית ופגיעות ספורט, ביה"ח מעייני הישועה
 אורטופדית-מנתחת בכירה, מחלקה אורטופדית, ביה"ח ע"ש שיבא, תל השומר
 מרפאה: מגדל מרכז ויצמן, קומה 14, רח' ויצמן 14, תל אביב 6423914.
 טל': 03-5465474 פקס: 09-9571206 דוא"ל: clinic@knees.co.il www.knees.co.il

חיות דעת רפואית

חנדון: מר אמנון פורת, ת.ז. 65575482

נתבקשתי ליתן חוות דעת של מומחית אורטופדית בעניינו של מר אמנון פורת באשר למצבו הרפואי ושיעור נכותו בעקבות התאונה משנת 1972, שארעה במסגרת צבאית.

פרטי החנייה וניסיוני המקצועי:

ביה"ס לרפואה של האוניברסיטה העברית וחדסה, ירושלים (1987).
 רשיון ישראלי לעסוק ברפואה מס' 23302.
 מומחית לכירורגיה אורטופדית, מס' תעודת מומחה 15487.
 אורטופדית-מנתחת בכירה במח' האורטופדית, ביה"ח ע"ש שיבא, תל-השומר.
 מנהלת היחידה לכירורגיה ארטרוסקופית ופגיעות ספורט, ביה"ח מעייני הישועה.
 מדריכה לכירורגיה אורטופדית בפקולטה לרפואה ע"ש סאקלר באוניברסיטת ת"א.

עמדו בפני המסמכים הבאים:

- חוות דעת רפואית, ד"ר קובו, מיום 12.10.97.
- חוות דעת רפואית, ד"ר אמין, מיום 16.3.08.
- תעודת חדר מיון, בית חולים וולפסון, מיום 12.8.14.
- מכתבי ד"ר ירון מימים 14.7.17, 18.8.14.
- מענוח ד"ר לוי לבדיקת MRI כתף ימין, מיום 27.7.14.
- מכתב ד"ר קינן, מרפאת גב, בית חולים איכילוב, מיום 5.5.14.
- פענוח ד"ר ברנר לבדיקת MRI עמוד שדרה מתני מיום 24.1.14.
- פענוח ד"ר אידידיס לבדיקת US כתף ימין מיום 24.10.17.
- פענוח ד"ר ברויטמן לבדיקת US כתף ימין מיום 19.5.97.

תולדות המקרה:

מדברי הנבדק ומחמסמכים הרפואיים עולה, כי נפגע בשנת 1972 בתאונת רכב קשה, וחוא סבל משבר של קלביקולה ומחבלה לגב.

לאחר התאונה טופל שמרנית. עקב הפגיעות בתאונה הוא הפסיק לתפקד בתחומו כמכשירן מטוסים וכמבקר אוירונאוטי. לאחר שהתאושש החל בחוראה בתחום האמור.

במהלך השנים חלה החמרה במצב כתף ימין שנפגעה כתאונה. סובל גם מכאבי גב תחתון.

תלונות הנבדק כיום:

- סובל מכאבים בכתף ימין.
- סובל מחבלה בתנועות הכתף, היא ידו חדומיננטית.
- מרגיש חולשה של יד ימין.
- סובל מכאבי גב.
- לאחרונה הופיעה אי שליטה על הסוגרים של שתי וצואה.

בבדיקה המתייחסת לתלונות:

מר אמנון מורת נבדק במרפאתי ביום 23.10.17.

בדיקת כתף ימין:

- נצפה עיוות מרכזי של קלביקולה ימנית לאחר שבר ישן, עם קיצור של קלביקולה.
- הרמת יד ימין עד 100 מעלות, לעומת 150 מעלות ביד שמאל.
- אבדוקציה 85 מעלות מימין, לעומת 140 מעלות משמאל.
- סיבוב חיצוני 40 מעלות מימין, לעומת 60 מעלות משמאל.
- בסיבוב פנימי מגיע עם אגודל ימין עד החוליה 4L, לעומת עד חוליה 8T באגודל שמאל.
- קיים דלדול מסוים של שרירי חספולח וחורוע חימנים, לעומת שמאל.

לדיקת עמוד שדרה גבי ומתני:

- עמדה של קיפוזיס תורקלית.
- קיימת רגישות מעל מרכז עמוד שדרה תורקלי.
- קיימת הגבלה בתנועות גב תחתון.

בעיון בצילומי הדמיה:

פענוח ד"ר לוי לבדיקת MRI כתף ימין מיום 27.7.14: מצב לאחר איחוי שבר של קלביקולה אמצעית, שינויים ניוונים חיפותרופים של מפרק אקרומיו-קלביקולרי, המשפיעים על מחלק גיד השרוול המסובב, ושינויים טנדינוטים בצקתיים של גיד הסובסקפולריס, בורסיטיס קלה.

פענוח ד"ר אידידיס לבדיקת US כתף ימין מיום 24.10.17: שינויים במבנה מפרק אקרומיו-קלביקולרי, קרע חלקי של הסופרה-ספינטוס באורך 0.45 ס"מ.

צילומי רנטגן של עמוד שדרה גבי מיום 24.10.17: שבר דחיסה ישן של החוליה 8T, עם אבדן גובה של קדמת החוליה של מעל שליש, זיווים ניוונים המחברים בין החוליה 8T לחוליות הסמוכות לה. קיפוזיס תורקלית.

בעיון בתיק הרפואי: אין מח לציין.

דיון:

מדובר בגבר בן 21 ביום תאונת רכב קשה, שבה נפגע בשנת 1972. הוא סבל משבר של קלביקולה ומחבלה לגב. במועדים שקדמו לתאונה תיפקד הנבדק כמכשירן מטוסים ומבקר אוירונאוטי, ועקב פגיעותיו בתאונה לא היה עוד מסוגל לחמשיך בעיסוקו, וחוא חל בהוראה בתחום האמור. כיום פנסיונר לאחר התאונה טופל שמרנית.

במהלך השנים חלה החמרה במצבו בכתף ימין. סובל מכאבי גב תחתון.

כתף ימין:

בבדיקתו במרפאתי נמצאה תגבלה בתנועות כתף ימין, בעיקר לאבדוקציה. נמצא עיוות וקיצור של קלביקולה מימין. נמצא דלדול מסוים של שרירי הסקפולה וחורוע הימניים, ממצא המלמד על שימוש מופחת בשכם ויד ימניים.

בדיקת MRI מיום 27.7.14 הדגימה שינויים ניוונים קשים של מפרק אקרומיו-קלביקולרי, שגורם לחסטה של גידו חשרוול המסובב וטנדינופטיה של גיד חסובסקפולריס. ממצאים אלה מסבירים את תלונות הנבדק ואת התגבלה בתנועות הכתף.

בדיקת US כתף ימין, שנערכה ביום 24.10.17, הדגימה גם היא שינויים ניוונים של מפרק אקרומיו-קלביקולרי וקרע חלקי של גיד חסופר-ספינטוס. גם ממצאים אלה תומכים בתלונות הנבדק.

עמוד שדרה תורקלי:

בבדיקתו במרפאתי נצפתה קיפוזיס מוגברת של עמוד שדרה תורקלי, עם רגישות במרכז עמוד השדרה. צילומי עמוד שדרה תורקלי מיום 24.10.17 הדגימו שבר דחיסה של מעל לשליש קדמי של החוליה 8T, שגורם בתאונה, מלוות בשינויים ניוונים וזיזים קדמיים, המתברים בין חוליה לאלו שסביבה. השינויים הניוונים והזיזים הקדמיים הם תוצאת שבר דחיסה בחוליה 8T.

לסיכום:

הנבדק סובל מנכות צמיתה. את שיעור נכותו אני מעריכה על פי תקנות הנכים. כגין התגבלה בתנועות כתף ימין, עם אבדוקציה של פחות מ-90 מעלות, ולפי תקנה 41(4)ב', סובל הנבדק מנכות צמיתה בשיעור 15%. בשל חיבור גרוע עם התקצרות של קלביקולה ימין, ושינויים במפרק האקרומיו-קלביקולרי, ולפי תקנה 39(3), סובל הנבדק מנכות צמיתה בשיעור 5%. כגין שבר של חוליה 8T עם דחיסה קדמית משמעותית, וחופעת שינויים ניוונים, ולפי תקנה 37(3)א' IV, סובל הנבדק מנכות צמיתה בשיעור של 20%.

חוות דעתי זו ניתנה על ידי לשם תגשתה כראיה לבית המשפט, וחריני מצחירה בזאת כי ידוע לי היטב שלעניין החוק הפלילי בדבר עדות שקר בשבועה בבית המשפט, דין תעודה זו כשהיא חתומה על ידי, כדין עדות בשבועה שנתתי בבית המשפט.

5.11.17

ד"ר סוניה חורוביץ
מ.ר. 23302
מ.ר. 15487

חוות דעת רפואית

ד"ר סוזנה הורוביץ

ניתוחי מפרקים ופגיעות ספורט



מנהלת היחידה לכירורגיה ארטרוסקופית ופגיעות ספורט, ביה"ח מעייני הישועה
אורטופדית-מנתחת בכירה, מחלקה אורטופדית, ביה"ח ע"ש שיבא, תל השומר
מרפאה: מגדל מרכז ויצמן, קומה 14, רח' ויצמן 14, תל אביב 6423914
טל': 03-5465474 פקס: 9571206 - 09 דוא"ל: clinic@knees.co.il www.knees.co.il

חוות דעת רפואית

חנדון: מר אמנון פורת, ת.ו. 65575482

נתבקשתי ליתן חוות דעת של מומחית אורטופדית בעניינו של מר אמנון פורת באשר למצבו הרפואי ושיעור נכותו בעקבות התאונה משנת 1972, שארעה במסגרת צבאית.

פרטי הניסיוני המקצועי:

ביה"ס לרפואה של האוניברסיטה העברית וחדסת, ירושלים (1987).
רשיון ישראלי לעסוק ברפואה מסי 23302.
מומחית לכירורגיה אורטופדית, מסי תעודת מומחה 15487.
אורטופדית-מנתחת בכירה במח' האורטופדית, ביח"ח ע"ש שיבא, תל-השומר.
מנהלת היחידה לכירורגיה ארטרוסקופית ופגיעות ספורט, ביח"ח מעייני הישועה.
מדריכה לכירורגיה אורטופדית בפקולטה לרפואה ע"ש סאקלר באוניברסיטת ת"א.

עמדו בפני המסמכים הבאים:

- חוות דעת רפואית, ד"ר קובו, מיום 12.10.97.
- חוות דעת רפואית, ד"ר אמין, מיום 16.3.08.
- תעודת חדר מיון, בית חולים וולפסון, מיום 12.8.14.
- מכתבי ד"ר ירון מימים 14.7.17, 18.8.14.
- מענוח ד"ר לוי לבדיקת MRI כתף ימין, מיום 27.7.14.
- מכתב ד"ר קינן, מרפאת גב, בית חולים איכילוב, מיום 5.5.14.
- פענוח ד"ר ברנר לבדיקת MRI עמוד שדרה מתני מיום 24.1.14.
- פענוח ד"ר אידידיס לבדיקת US כתף ימין מיום 24.10.17.
- פענוח ד"ר ברויטמן לבדיקת US כתף ימין מיום 19.5.97.

תולדות המקרה:

מדברי הנבדק ומחמסמכים הרפואיים עולה, כי נפגע בשנת 1972 בתאונת רכב קשה, והוא סבל משבר של קלביקולה ומחבלח לגב.

לאחר התאונה טופל שמרנית. עקב חפגיעות בתאונה הוא הפסיק לתפקד בתחמו כמכשירן מטוסים וכמבקר אוירונאוטי. לאחר שהתאושש החל בחוראה בתחום האמור.

במהלך השנים חלה החמרה במצב כתף ימין שנפגעה בתאונה. סובל גם מכאבי גב תחתון.

תלונות הנבדק כיום:

- סובל מכאבים בכתף ימין.
- סובל מחגבלח בתנועות הכתף, היא ידו הדומיננטית.
- מרגיש חולשה של יד ימין.
- סובל מכאבי גב.
- לאחרונה חופיעה אי שליטה על חסוגרים של שתן וצואה.

בדיקה המתייחסת לתלונות:

מר אמנון פורת נבדק במרפאתי כיום 23.10.17.

בדיקת כתף ימין:

- נצפה עיוות מרכזי של קלביקולה ימנית לאחר שבר ישן, עם קיצור של הקלביקולה.
- הרמת יד ימין עד 100 מעלות, לעומת 150 מעלות ביד שמאל.
- אבדוקציה 85 מעלות מימין, לעומת 140 מעלות משמאל.
- סיבוב חיצוני 40 מעלות מימין, לעומת 60 מעלות משמאל.
- בסיבוב פנימי מגיע עם אגודל ימין עד החוליה 4L, לעומת עד חוליה 8T באגודל שמאל.
- קיים דלדול מסוים של שרירי חספולה וחורוע חימנים, לעומת שמאל.

לביקת עמוד שדרת גבי ומתני:

- עמדה של קיפוזיס תורקלי.
- קיימת רגישות מעל מרכז עמוד שדרת תורקלי.
- קיימת הגבלה בתנועות גב תחתון.

בעיון בצילומי הדמיה:

פענוח די"ר לוי לבדיקת MRI כתף ימין מיום 27.7.14: מצב לאחר איחוי שבר של קלביקולה אמצעית, שינויים ניוונים חיפרתרופים של מפרק אקרומיו-קלביקולרי, חמשפיעים על מחלק גיד השרוול המסובב, ושינויים טנדינוטים בצקתיים של גיד חסובסקפולריס, בורסיטיס קלה.

פענוח די"ר אידידיס לבדיקת US כתף ימין מיום 24.10.17: שינויים במבנה מפרק אקרומיו-קלביקולרי, קרע חלקי של הסופרה-ספינטוס באורך 0.45 ס"מ.

צילומי רנטגן של עמוד שדרת גבי מיום 24.10.17: שבר דחיסה ישן של תחוליה 8T, עם אבדן גובה של קדמת התחוליה של מעל שליש, זיוזים ניוונים המחברים בין תחוליה 8T לתחוליות הסמוכות לה. קיפוזיס תורקלי.

בעיון בתיק הרפואי: אין מח לציין.

דיון:

מדובר בגבר בן 21 ביום תאונת רכב קשה, שבה נפגע בשנת 1972. הוא סבל משבר של קלביקולה ומחבלה לגב. במועדים שקדמו לתאונה תיפקד הנבדק כמכשירן מטוסים ומבקר אוירונאוטי, ועקב פגיעותיו בתאונה לא היה עוד מסוגל להמשיך בעיסוקו, ותוא החל בחוראה בתחום האמור. כיום פנסיונר לאחר התאונה טופל שמרנית.

במחלק חשנים חלה החמרה במצבו בכתף ימין. סובל מכאבי גב תחתון.

כתף ימין:

בבדיקתו כמרפאתי נמצאה הגבלה בתנועות כתף ימין, בעיקר לאבדוקציה. נמצא עיוות וקיצור של קלביקולה מימין. נמצא דלדול מסוים של שרירי הסקפולה וחזרוע הימניים, ממצא המלמד על שימוש מופחת בשכם ויד ימניים.

בדיקת MRI מיום 27.7.14 הדגימה שינויים ניוונים קשים של מפרק אקרומיו-קלביקולרי, שגורם לחסטה של נידי חשוול המסובב וטנדינופטיה של גיד הסובסקפולריס. ממצאים אלה מסבירים את תלונות הנבדק ואת ההגבלה בתנועות הכתף.

בדיקת US כתף ימין, שנערכה ביום 24.10.17, הדגימה גם היא שינויים ניוונים של מפרק אקרומיו-קלביקולרי וקרע חלקי של גיד הסופרת-ספינטוס. גם ממצאים אלה תומכים בתלונות הנבדק.

עמוד שדרה תורקלי:

בבדיקתו כמרפאתי נצפתה קיפוזיס מוגברת של עמוד שדרה תורקלי, עם רגישות במרכז עמוד השדרה. צילומי עמוד שדרה תורקלי מיום 24.10.17 הדגימו שבר דחיסה של מעל לשליש קדמי של החוליה 8T, שנגרם כתאונה, מלווה בשינויים ניוונים וזיזים קדמיים, המחברים בין החוליה לאלו שסביבה. השינויים הניוונים והזיזים הקדמיים הם תוצאת שבר הדחיסה בחוליה 8T.

לסיכום:

הנבדק סובל מנכות צמיתה. את שיעור נכותו אני מעריכה על פי תקנות הנכים. בנין ההגבלה בתנועות כתף ימין, עם אבדוקציה של פחות מ-90 מעלות, ולפי תקנה 41(ב), סובל הנבדק מנכות צמיתה בשיעור 15%. בשל חיבור גרוע עם התקצרות של קלביקולה ימין, ושינויים במפרק האקרומיו-קלביקולרי, ולפי תקנה 39(3), סובל הנבדק מנכות צמיתה בשיעור 5%. בנין שבר של חוליה 8T עם דחיסה קדמית משמעותית, וחופעת שינויים ניוונים, ולפי תקנה 37(א'V), סובל הנבדק מנכות צמיתה בשיעור של 20%.

חוות דעתי זו ניתנה על ידי לשם הגשתה כראיה לבית המשפט, וחריני מצחירה בזאת כי ידוע לי היטב שלעניין החוק הפלילי בדבר עדות שקר בשבועה בבית המשפט, דין תעודה זו כשהיא חתומה על ידי, כדין עדות בשבועה שנתתי בבית המשפט.

5.11.17

ד"ר סוזנה חורוביץ
מ.ר. 23302
מ.ר. 15487